

(BEHCET'S DISEASE, BD)

概 述

- + 公元前5世纪,Hippocrates首次记载
- + 1937年, Huiusi Behcet 复发性口腔、生殖器溃疡和葡萄膜炎
- + 全身性、慢性、血管炎症性 口腔、生殖器溃疡,皮肤病变,眼炎神经,胃肠道,关节,血管,肺,肾

饶行病学

+ 丝绸之路病 东亚、中东、地中海发病率高 (英国2例/100,000人)

+我国女性多见,男性血管、神经、眼受累多

+ 好发年龄16~40岁

发病机制

+ 遗传 家族聚集 HLA-B51 6号染色体 (MHC-I, PERB、NOB、TAP)

+ 感染 链球菌、大肠埃希菌、金黄色葡萄球菌 单纯疱疹病毒

免疫机制

- + 巨噬细胞激活
 - 细胞因子 (IL-1. IL-8、TNFα)-疾病活动
- +中性粒细胞过度激活-中性粒细胞血管反应
- + 循环免疫忽合物
- + 热休克蛋白 (HSPs)
- + 前列环素水平下降
- + 肉皮异常和凝固因子异常

组织病理学特点

中性粒细、脸性血管反应 白细胞心碎性血管类 免疫复合物介导的血管炎 淋巴细胞短润性血管炎(陈旧性病变)

毛细血管,小静脉 营养血管的小血管炎

累及全身大、中、小血管,动、静脉(血管壁中膜增厚,弹力纤维断裂)

+ 复发性口腔溃疡-必备症状

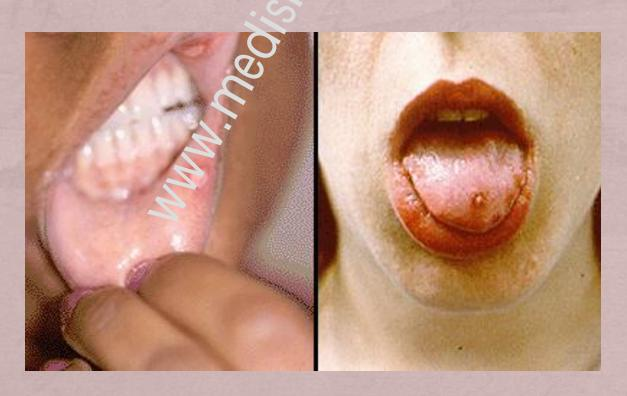

(疼痛,表浅,1-3周消退,不留疤痕)

+ 生殖器溃疡 (75%)

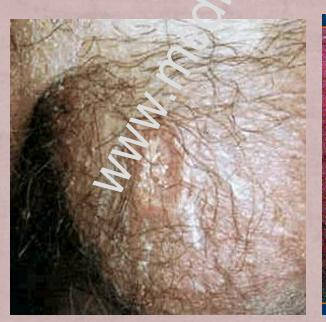

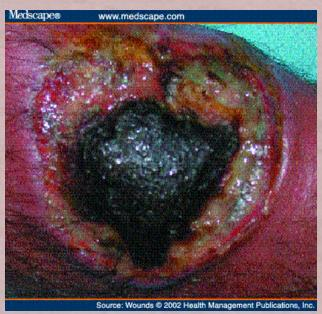

(疼痛,深大,出血,疤痕,较少复发)

+ 皮肤病变 (80%-98%)

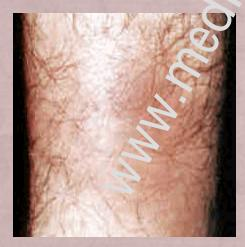

结节性红 斑



针刺反应 (阳性60-78%)

(结节性红斑、疱疹、丘疹、痤疮样皮疹、多形环形红斑、 Sweet病样皮疹、皮肤小血管炎、脓皮病、针刺反应)

+ 眼部表现 (50%) (致盲率25%)

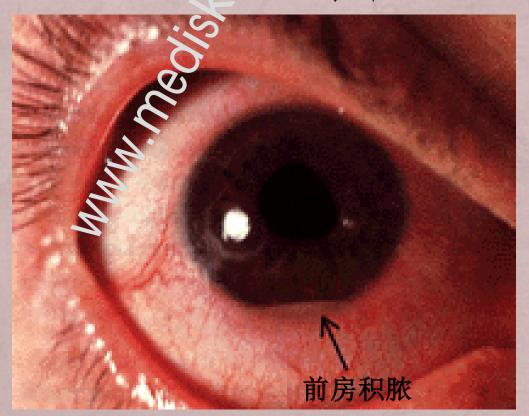

(虹膜睫状体炎、前房积脓、后葡萄膜炎、视网膜血管炎)

+ 关节损害 (25-E心%) (滑膜中性粒铋胞反应、IgG沉积)

相对轻微, 非侵蚀性 大关节 (膝、腕、踝、肘关节) 骶髂关节炎

+ 脑白赛病 (5-50%)

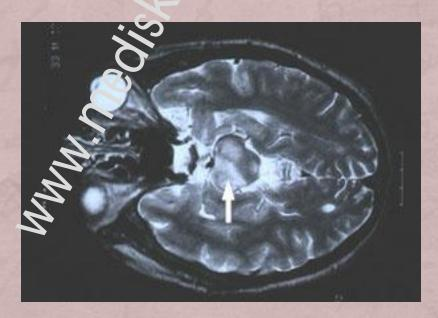

脑干或皮质脊髓束综合征(脑白质) 无菌性脑膜炎、静脉窦栓塞、颅高压 (头痛,共济失调,中风,人格改变,意识障碍)

+ 肠白塞病 (10-50%)

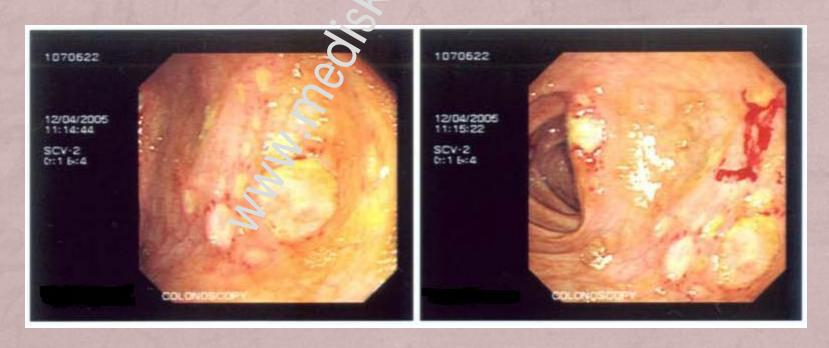

(回盲部、升结肠、横结肠、食道) (腹胀,腹痛,腹泻,黑便,溃疡穿孔出血)

+ 血管和肺、肾、必须害

动脉狭窄,扩张,动脉瘤 (10-20%)静脉炎、血栓形成,狭窄与栓塞 (25%)

肺动脉瘤, 脑动脉高压, 肺栓塞(5-10%)

肾微小病变、增殖性肾小球病变 (IC)

心梗、瓣膜病变、传导系统受累、心包炎

临床特征

+中性粒细胞性血管炎

+口腔、生殖器溃疡,皮肤病变,眼炎

+神经,胃肠道,关节,血管,肺,肾

诊断标准 [临床性,排除性]

1990年国际标准 (敏感91%, 特异96%)

- + 反复口腔溃疡-必谷条件
 - +
- + 4项中2项: 反兖外阴溃疡

皮肤病变

眼病变

针刺试验阳性(20号针, 24-48h,>2mm)

(需除外其他疾病)

"临床可能"的诊断标准

+ 反复口腔溃疡

+

+ 4项中1项:

(反复外阴溃疡、皮肤病变、眼病变、针刺试验阳性)

+

+ 11项中2项:

关节炎/关节痛、神经系统症状、胃肠道炎症、深静脉血栓、浅表的血栓性静脉炎、炎性心血管问题、炎性胸肺问题、听力或平衡问题、易疲劳、人格改变/精神异常、家族史

"临床可疑"的标准

+ 无口腔溃疡

+有口腔溃疡
无4项中任於1项
有其他11项中的表现
除外其他疾病

- + 复发性阿弗他众类,复合性口疮,疱疹感 等,多型红斑。结节红斑,梅毒,Sweet病, 系统性红斑恐疮
- + 赖特综合症, RA, AS
- + 类性肠疹 (Crohn病, 溃疡性结肠炎)
- + 感染性、变态反应性脑脊膜炎
- + 脑脊髓肿瘤,多发性硬化
- + 各种血管炎

Sweet病

- + 性发热性中性粒细胞增多性皮肤病
- + 中年女性, 夏、秋季节好发
- +面部、颈部和四肢,不对称分布皮损
- + 多数伴有发热、关节痛或关节炎
- + 偶有肾脏和眼部受损

赖特综合症

- + 尿道类
- + 关爷类 (活肠趾)
- + 结膜炎

漩涡状龟头炎 (无痛性) 溢脓性皮肤角化征

美性肠病

+ 易混淆: 坏疽性脓皮病(溃结)、阿弗他口腔炎 (<10%) 急性前葡萄膜炎(5%~15%)、结节红斑(<10%, Crohn病)

炎性肠病其他表现: 跟踺炎/足底踱筋肤炎、杵状指 (5%) 肥大性骨病、继发性淀粉样变

+ Crohn病- 非特异性肉芽肿性全肠壁炎 可发生于胃肠道的任何部位; 黏膜鹅卵石样改变,

溃疡性结肠炎-只限于结直肠的非特异性溃疡性炎症

血管炎

大动脉炎-全层动脉炎,淋巴、浆细胞浸润,缺血症状结节性动脉炎-学小肌性血管,坏死性动脉全层炎变应性肉芽肿性血管炎-肉芽肿,嗜酸细胞增多显微镜下多血管炎-中老年,男性,p-ANCA,肾,肺

+ 无根治办法

+ 目的 控制症状 防治重要脏器损害 减缓进展

+ 皮肤粘膜疾病

局部皮质类函醇,麻醉剂 秋水仙碱 C.5mg, Bid-Tid 氨苯砜 50-100mg/d 两者合用

+严重的皮肤粘胶疾病

沙利废胺10Q-150mg/d 甲氨蝶呤7.5-15mg/w 强的松0.5-1mg/ (kg·d) α干扰素 3-12万单俭/w

+ 系统性疾病

强的松1mg/(kg·d) 甲基强的松龙1g×3·5d(严重眼炎或血管炎,CNS病变)

苯丁酸氮芥2mg Bid (视网膜,中枢神经,血管炎)) 硫唑嘌呤2-2.5mg/ (kg·d) (口、眼、关节) 环磷酰胺 0.5-1.0g/m², 3-4周一次 (CNS, 肺血管炎, 眼) 环孢素3-5mg/ (kg·d) (眼) 硫氮磺胺吡啶3-4g/d (肠白赛病,关节炎) 抗肿瘤坏死因子α (眼) 雷公藤 (皮肤,关节,眼)

始鸦

+ 抗血小板药物, 溶栓, 抗结核治疗

+ 手术
肠穿乳
眼球摘除

病程和预后

- + 病程多变, 复发、缓解交替
- + 易延误诊断 (多数先有皮肤粘膜表现, 几年向陆 续有其他表现)
- + 可致残; 关明, 瘫痪等
- + 死亡率低 中枢神经系统、肺、心血管受累 胃肠道穿孔出血